

Paciente: Botas Castillo

Sexo: Macho Especie: Canino Edad: 1 año

Propietario: Rosa Castillo

Veterinaria: Posta Oasis

Número de orden: 7578

Fecha: 14 DE AGOSTO DE 2024

HISTOPATOLOGÍA

1. UBICACIÓN ANATÓMICA DE LA LESIÓN:



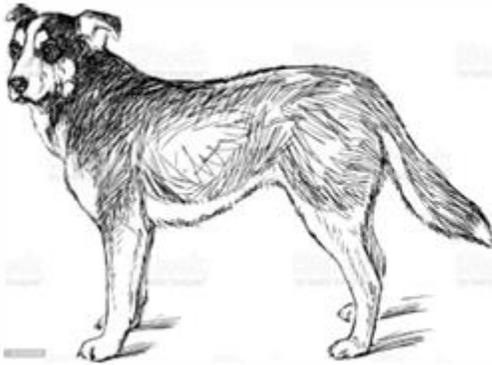

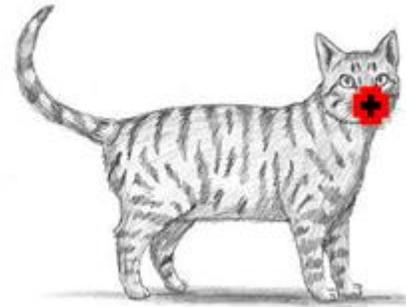

2. DESCRIPCIÓN MACROSCÓPICA:

Biopsia de gingiva. Inflamación gingival y tonsilar. La muestra se recibe en recipiente con formol al 10%.

3. DIAGNÓSTICO PRESUNTIVO:

GINGIVITIS SUPURATIVA y LINFOPLASMOCÍTICA CRÓNICA ACTIVA

4. HALLAZGOS MICROSCÓPICOS:

La muestra está conformada por porción de mucosa gingival muy inflamada, depósitos de colágeno con infiltrado supurativo en cantidad alta, focos necróticos. Presencia de linfocitos y células plasmáticas como componente del tejido inflamatorio. No se observan células neoplásicas evidentes en la muestra remitida.

ATENTAMENTE



Juan Manuel Lajara Larrea
CMVP 4973



Paciente: Botas Castillo

Sexo: Macho Especie: Canino Edad: 1 año

Propietario: Rosa Castillo

Veterinaria: Posta Oasis

Número de orden: 7578

Fecha: 14 DE AGOSTO DE 2024

5. RECOMENDACIONES Y COMENTARIOS:

Proceso inflamatorio crónico. El tratamiento definitivo queda a criterio total del profesional a cargo del caso.

MICROFOTOGRAFÍA



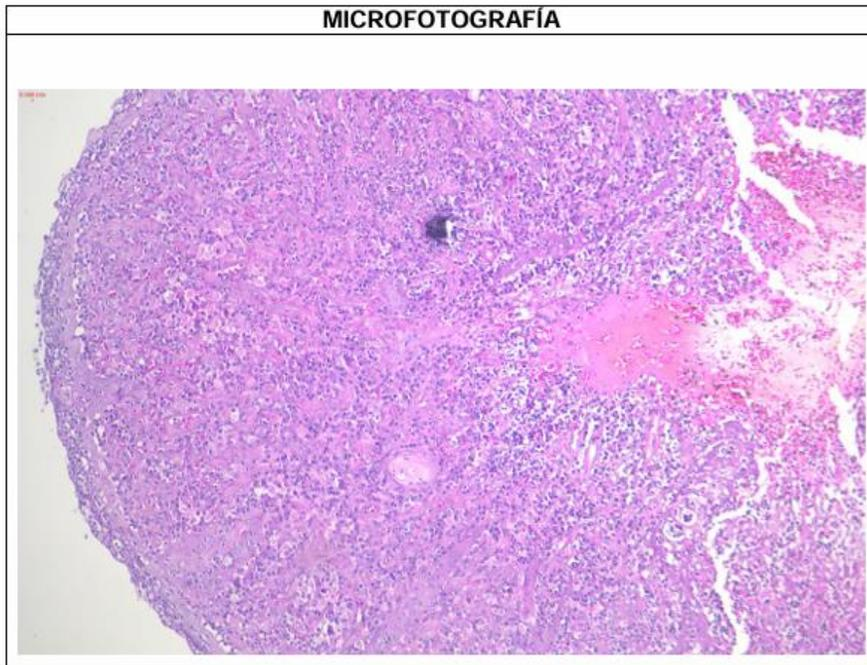

ATENTAMENTE



Juan Manuel Lajara Larrea
CMVP 4973

