

**Paciente:** Nala  
**Edad:** 2 años  
**Especie:** Felino  
**Sexo:** Hembra

**Raza:** Mestizo  
**Propietario:** Rocio Ortiz  
**Veterinaria:** Seis huellitas  
**Doctor(a):** C. Mendoza

**Fecha:** martes, 28 de Noviembre de 2023

### Citología Sanguínea

#### Antecedentes:

#### Observaciones:

No se observaron cuerpos de inclusion compatibles con hemoparasitos, macroplaquetas +, pilas globulares +, células de la línea blanca morfológicamente normales.

#### Imágenes



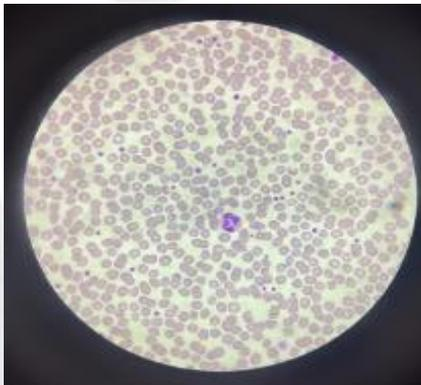

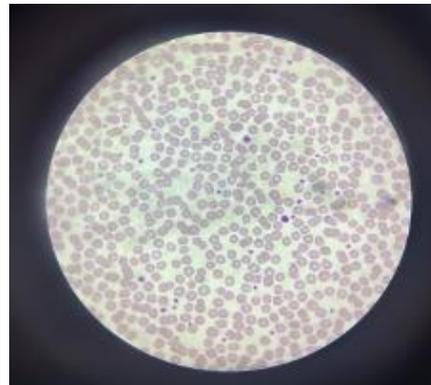

Luis Martín Apolaya Gouro  
Médico Veterinario Zootecnista  
CMVP 4751



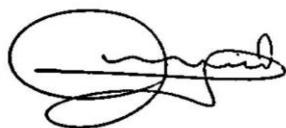

---

Luis Martín Apolaya Gouro  
Médico Veterinario Zootecnista  
CMVP 4751