

CLINICA VETERINARIA 4PETS

INFORME RADIOGRÁFICO

IDENTIFICACION DEL PACIENTE:

Nombre: Amor

Especie: Canino

Edad: 9 meses

Propietario: Fam. Jiménez

Sexo: Macho

Fecha: 10/11/2023

Zona: Miembro Anterior Izquierdo

Vistas: AP

Descripción Radiológica:

- Se observa discontinuidad de ambas corticales en la diáfisis distal del radio y del cubito del miembro anterior izquierdo, con leve desplazamiento de la porción proximal hacia el extremo lateral.

Conclusión:

- Hallazgos radiológicos compatibles con fractura de radio y cubito del miembro anterior izquierdo, desplazado hacia lateral. Se recomienda resolución quirúrgica. Se deja a criterio de su médico veterinario.

Dr. Gino Pilco Verona CMVP 7779

Vet 4Pets
Av. Las Palmeras 5645 - Los Olivos
Lima

Nombre : JIMENEZ AMOR
ID : AMOR
M/9M



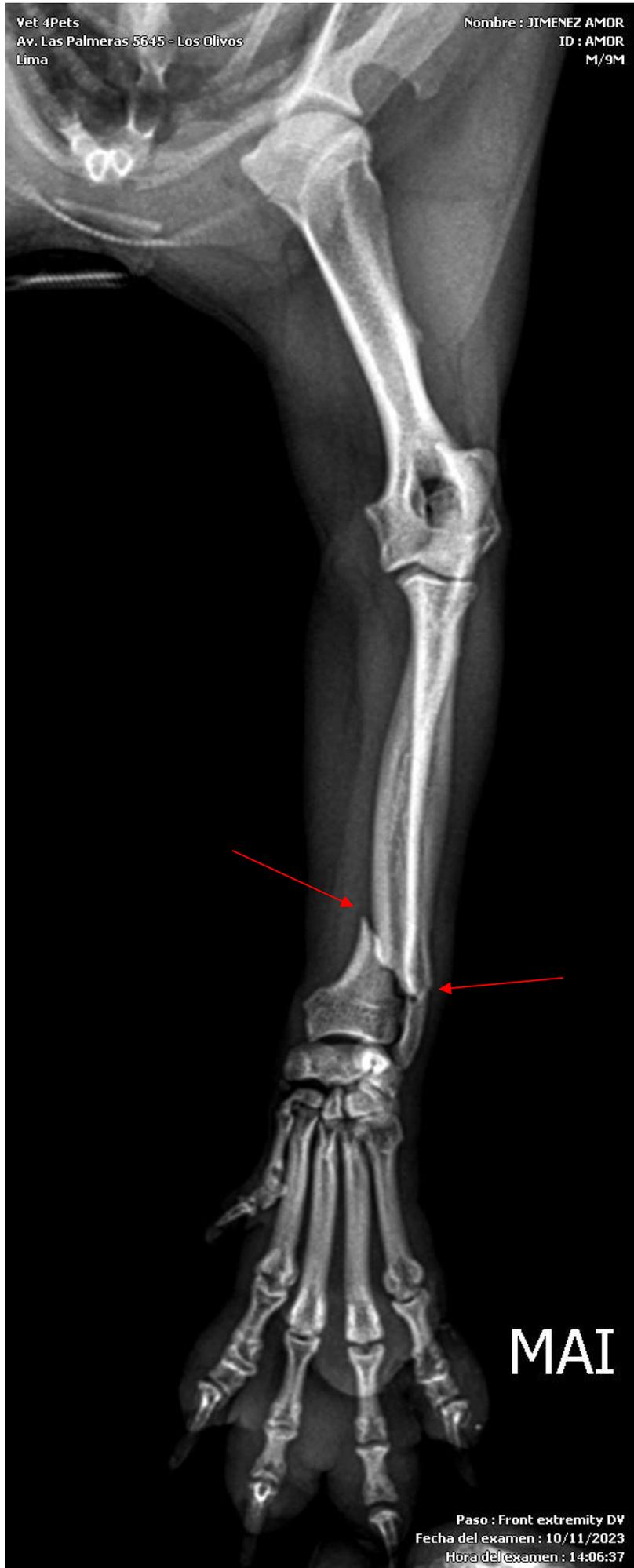

MAI

Paso : Front extremity DV
Fecha del examen : 10/11/2023
Hora del examen : 14:06:37