

Paciente: Gringo
Edad: 10 años
Especie: Canino
Sexo: Macho

Raza: Mestizo
Propietario: Edmundo
Veterinaria: 6 Huellitas
Doctor(a): Laguna Felix

Fecha: sábado, 9 de Diciembre de 2023

Citología Sanguínea

Antecedentes:

Observaciones:

No se observaron cuerpos de inclusion compatibles con hemoparasitos, macroplaquetas +, ligera anisocitosis, células de la línea blanca morfológicamente normales.

Imágenes



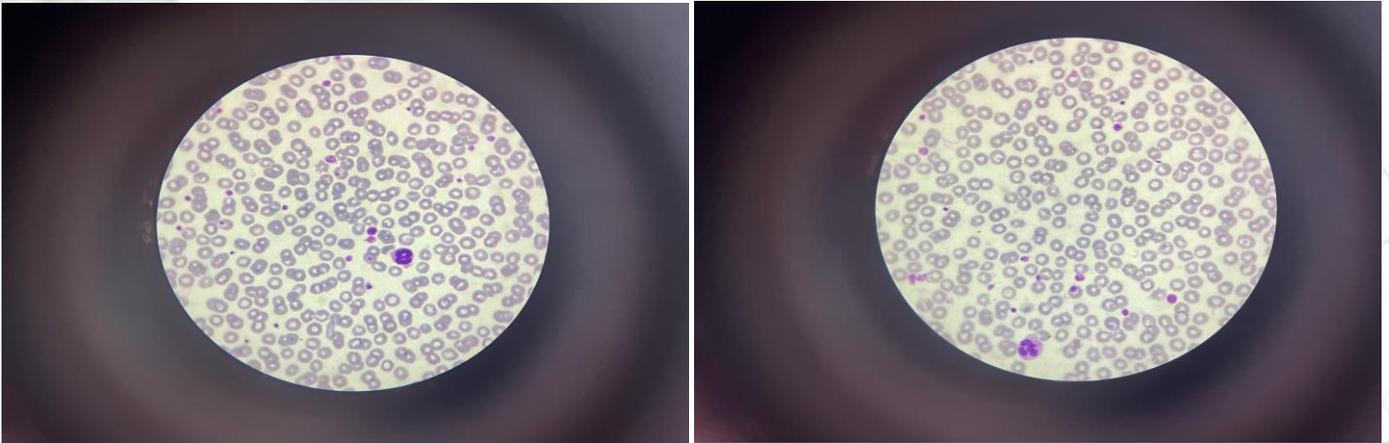

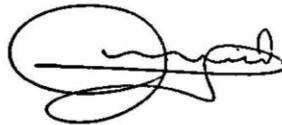

Luis Martín Apolaya Gouro
Médico Veterinario Zootecnista
CMVP 4751



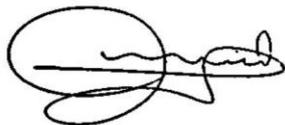

Luis Martín Apolaya Gouro
Médico Veterinario Zootecnista
CMVP 4751