

CITOLOGÍA

LABORATORIO CLINICO PATOLÓGICO VETERINARIO



MasterVet Lab



SOLICITUD: 5264

DESMA HUAMAN (CANINO - MESTIZO)

VETERINARIA: 6 Huellitas

EDAD: 9 meses

FECHA DE RECEPCION: 24/08/2024

MEDICO VETERINARIO: Claudia V.

H.C 28534

FECHA DE EMISION: 26/08/2024

I. HISTORIA CLÍNICA

Vulva levemente hiperplásica.

II. DESCRIPCIÓN MORFOLÓGICA CITOLÓGICA

La muestra descansa en un fondo sucio. Se observan neutrófilos no degenerados y células intermedias pequeñas agrupadas y células parabasales. No se observan mitosis, microorganismos patógenos ni células neoplásicas en la muestra remitida.

III. DIAGNOSTICO CITOLÓGICO

CICLO ESTRAL: DIESTRO.

IV. COMENTARIO

Termino del ciclo estral. Se sugiere realizar citología vaginal en cinco meses.




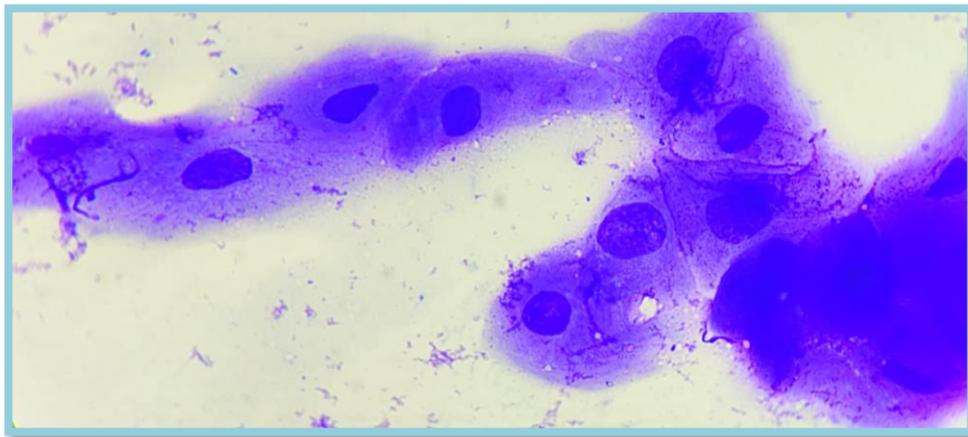

Carlos R. Espejo T.
MÉDICO VETERINARIO
C.M.V.P. 12909